

Testimonial- Greg Tuttle, DDS



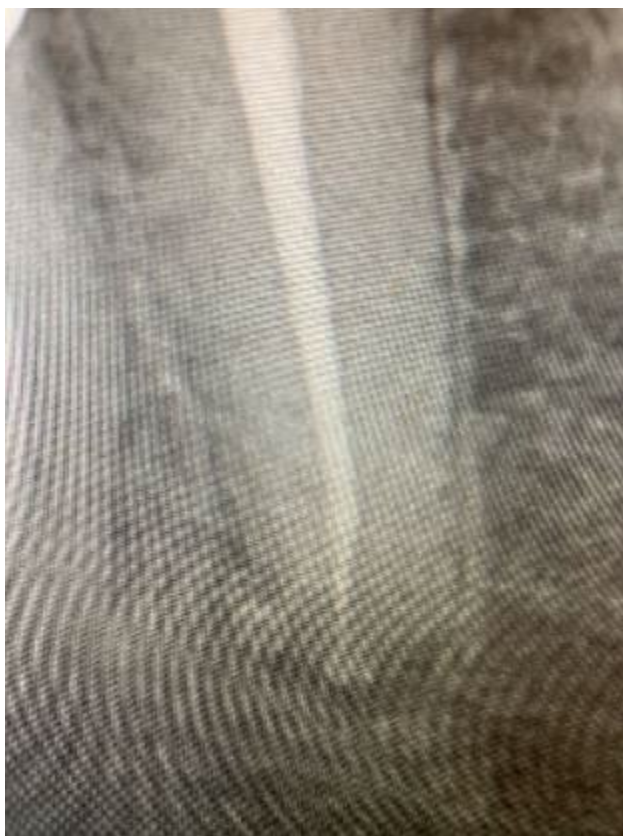

Soy un dentista generalista que está obteniendo resultados que no esperaba. Este paciente ha tenido una historia de endodoncias fallidas que se han convertido en implantes. Él era nuevo en mi consulta, y hoy hemos tratado #29. Cuando veo un producto que me gusta se lo hago saber a la gente. Los dentistas necesitan tener una experiencia como la que yo he tenido en las últimas semanas. Desde que conocí BioRoot Flow... mi confianza ha aumentado.

Greg Tuttle, DDS 2ND
Founder, TuttleNumbNow, LLC
916.769.6695 - tuttlenumbnow.com

Obturación de cono único - Retratamiento - Caso clínico con radiografías

<i>Aquí están las radiografías antes y después de la operación. Observa la comparación de la otra endodoncia que hice. Es exitosa, pero BioRoot Flow supera con creces a mi sellador anterior.</i>		
Pre-op: Tooth #29 	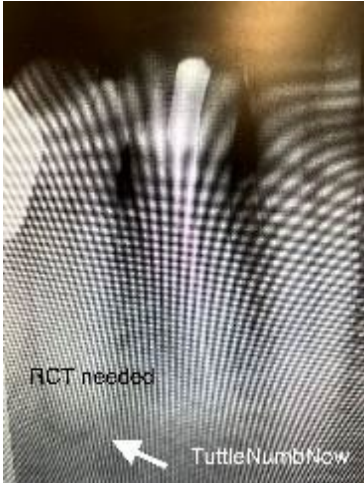 Post-op: Tooth #29 	 Post-op: Tooth #29 
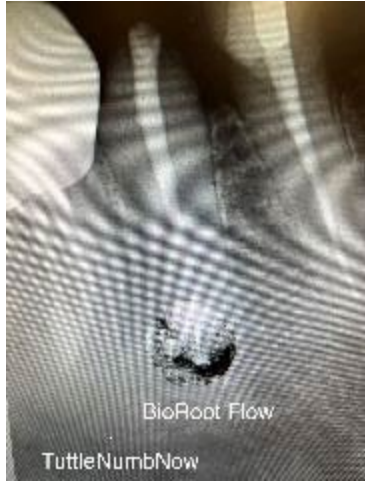

Problema: El paciente presentaba antecedentes de procedimientos endodónticos fallidos, con transición a implantes. Era necesaria una RX. Tratamos el diente #29.	Obturación a Cono único: Observa la comparación entre los 3 conductos. El diente del medio fue sellado con BioRoot® Flow.	Solución: Aún siendo exitosos los anteriores procedimientos, BioRoot® Flow supera con creces los sellados previos.

Cita del Doctor:



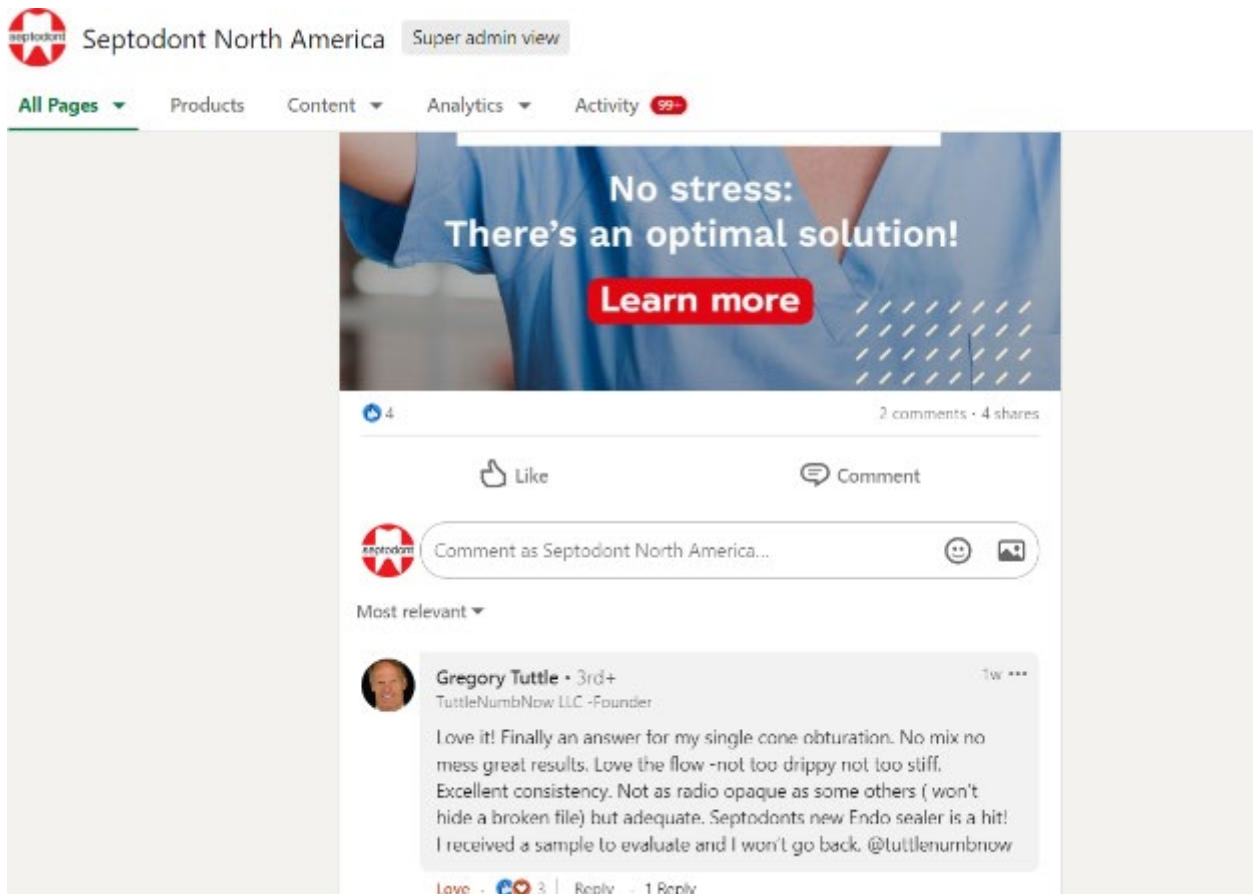

“Me encanta. Por fin, una respuesta para mi obturación de cono único. Sin mezclas, sin líos y con grandes resultados. Me encanta la fluidez, no gotea demasiado ni es demasiado rígido. Excelente consistencia. No es tan radio opaco como otros (no oculta una lima rota) pero es adecuado. El nuevo sellador Endo de Septodont es un éxito. Recibí una muestra para evaluarlo y no volveré atrás..”

[@tuttlenumbnow](#)

Greg Tuttle, DDS 2nd
Founder, TuttleNumbNow, LLC
916.769.6695 - tuttlenumbnow.com